

Levantamiento de margen gingival

Odontología integral adultos II- Alfonsina Demirjian

5tas. Jornadas de Actualización Odontológica. 3 de octubre de 2024.-



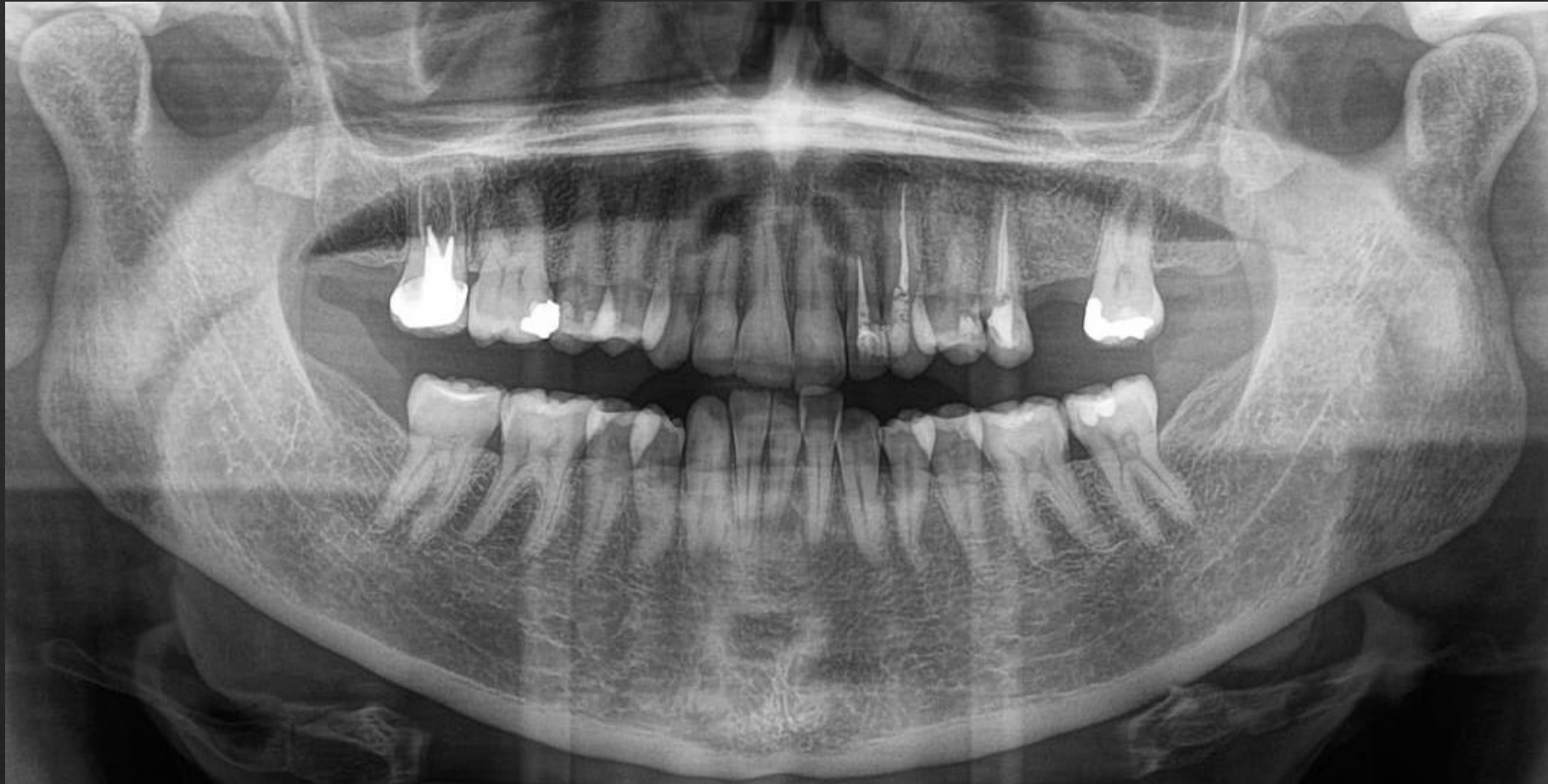

- Paciente: Polo Gabriela
- Edad: 45 años
- Pieza restaurar: 25





