

FÉRULAS PERIODONTALES

Alumna Peis Victoria
Odontología integral
Adultos II



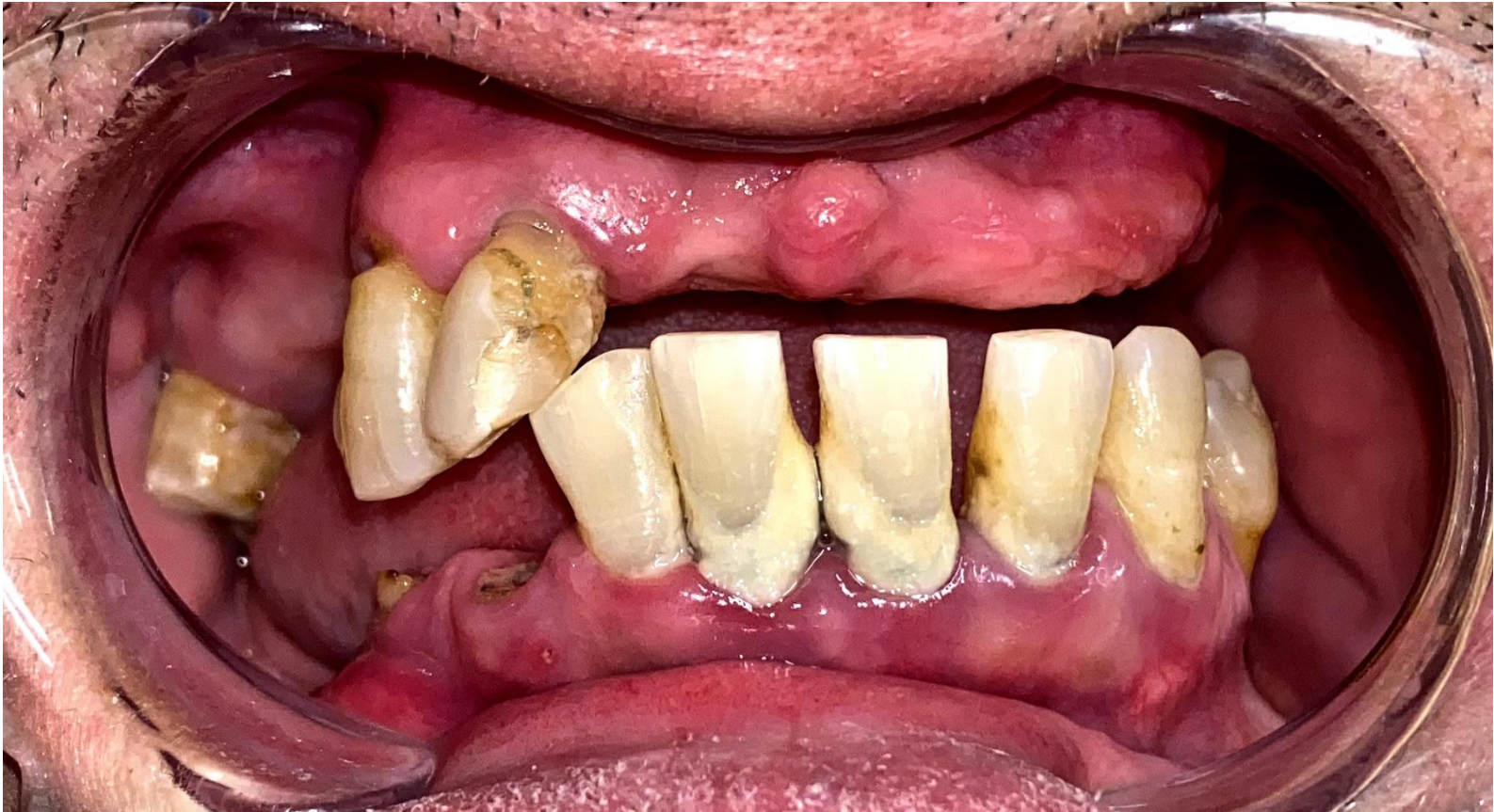

AI
57 Años
Periodontitis severa



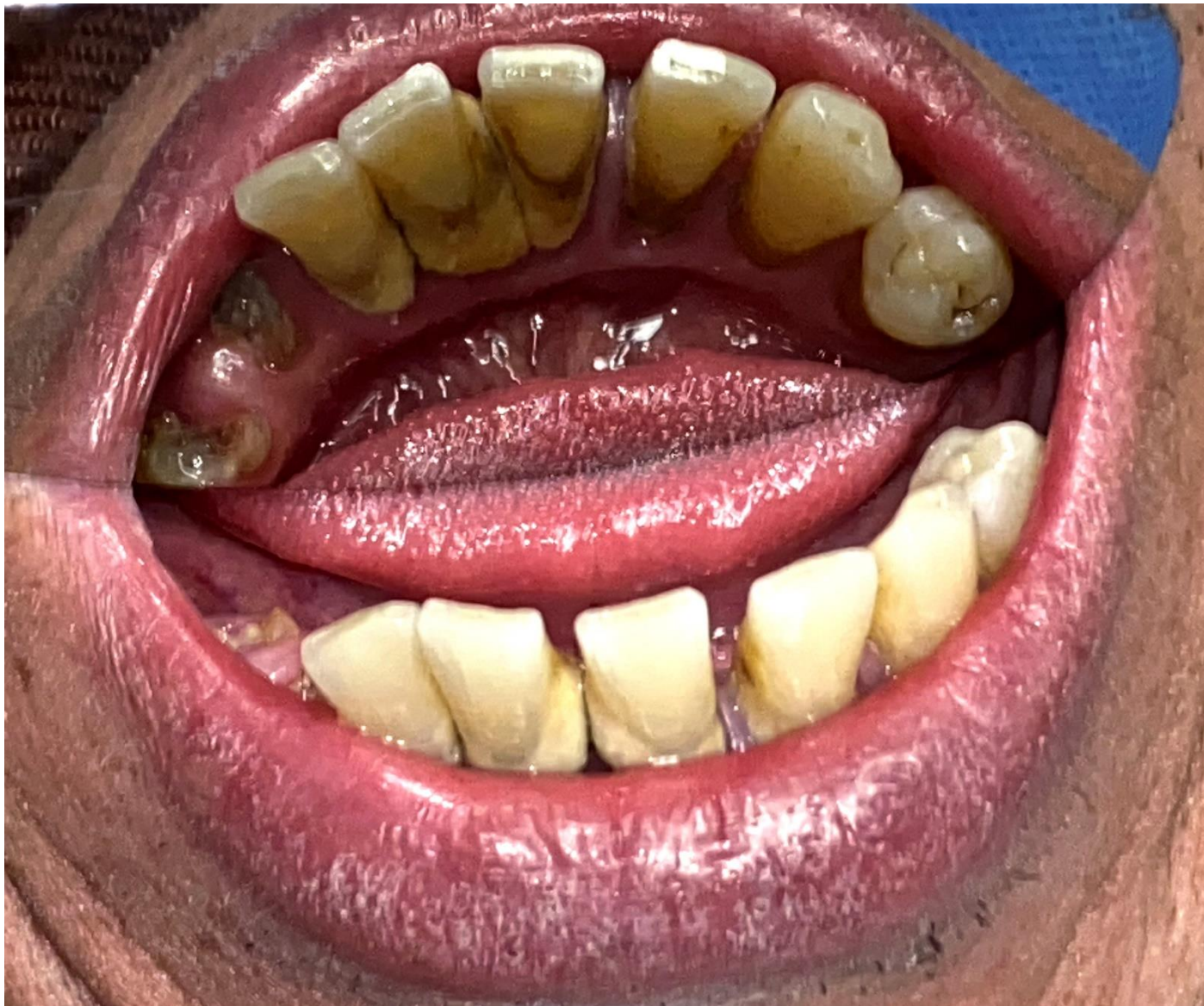

FÉRULA REMOVIBLE



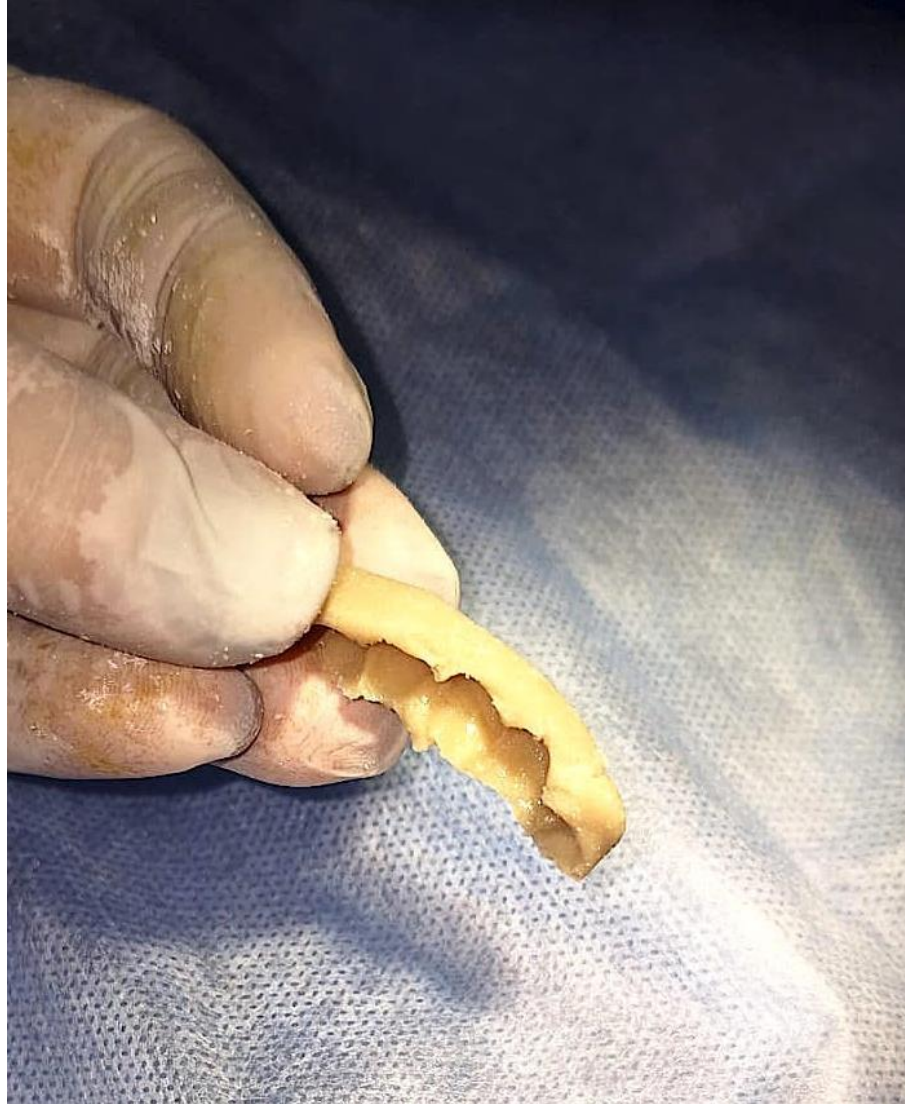

COLOCACIÓN DE FÉRULA PARA REALIZAR EL RASPAJE Y ALISADO



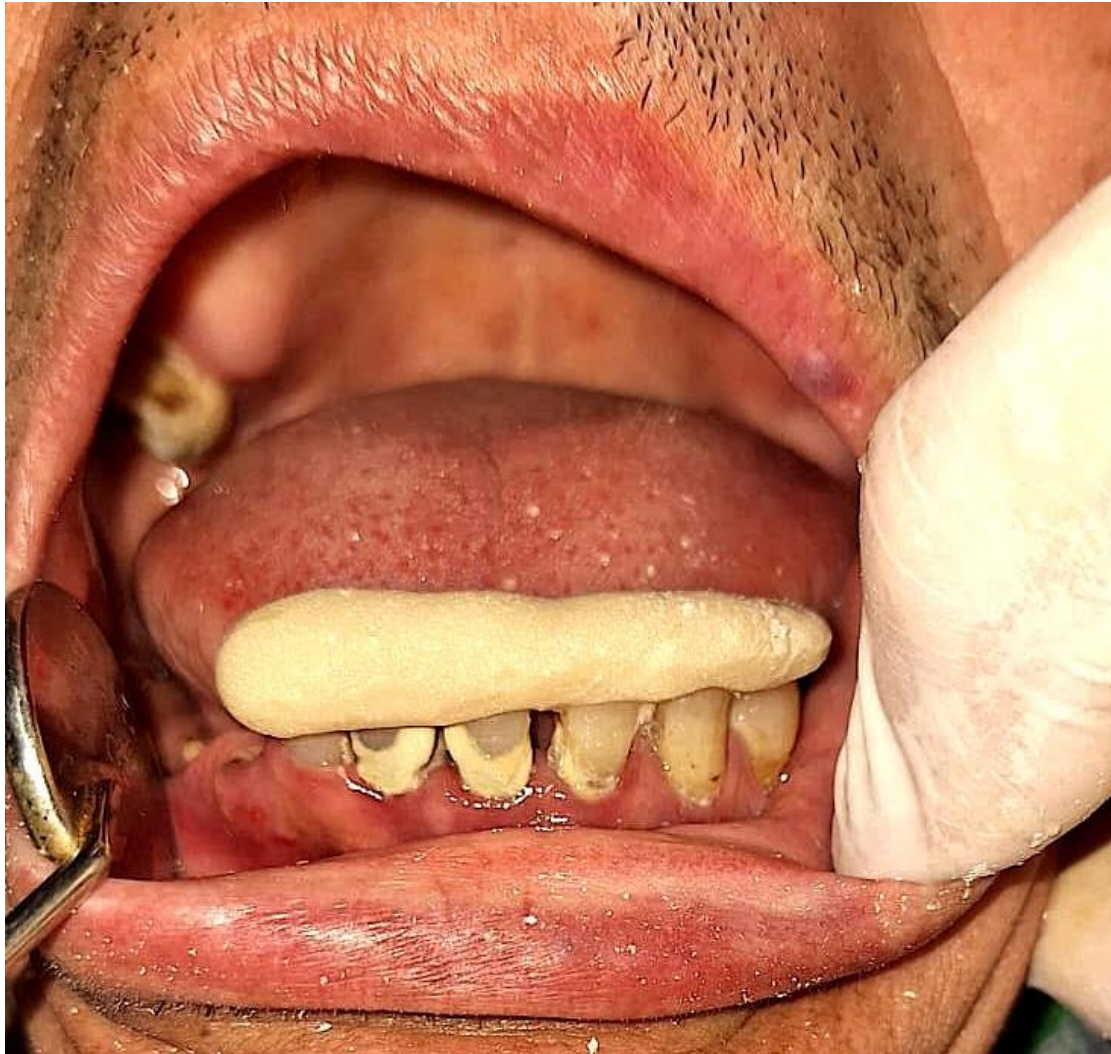

TÉCNICA ADHESIVA





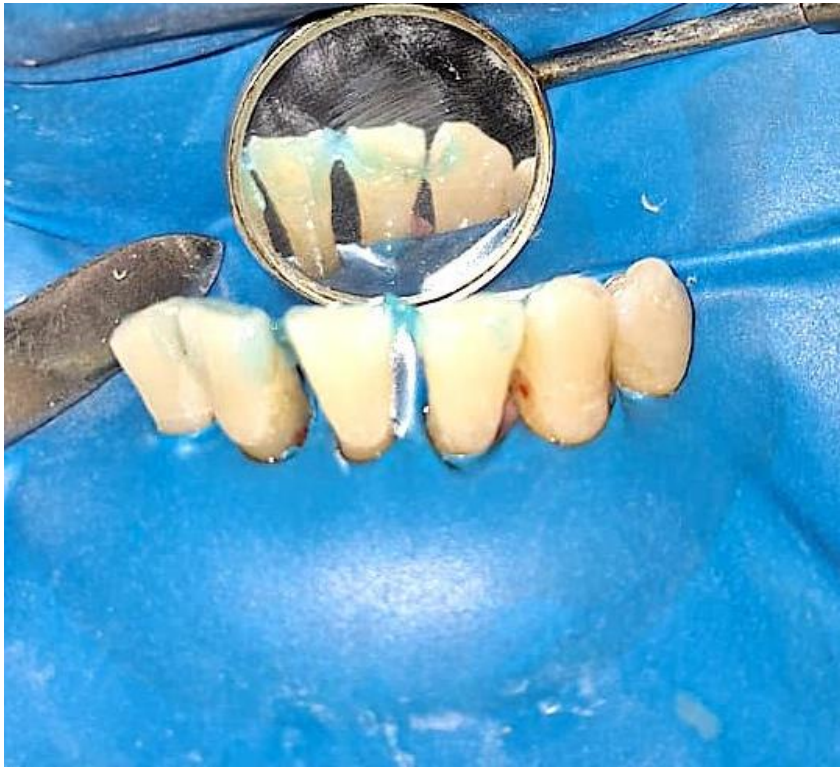

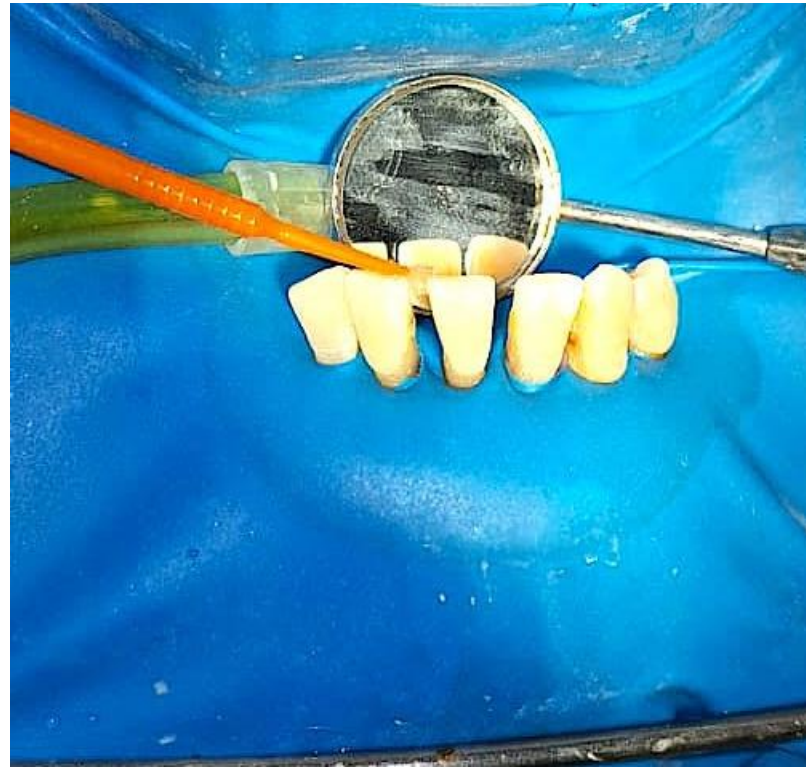

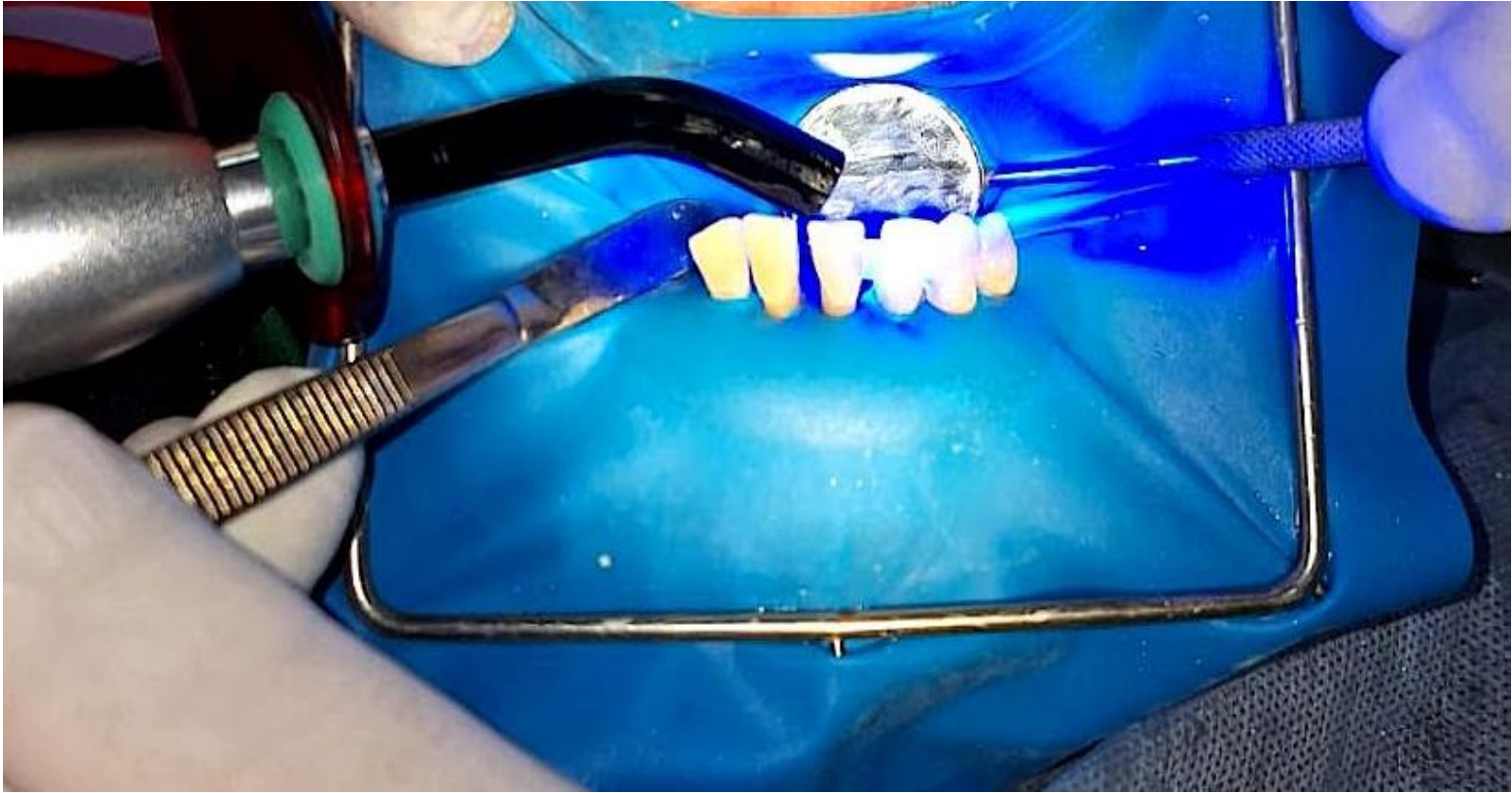

COLOCACIÓN DE COMPOSITE FLOW



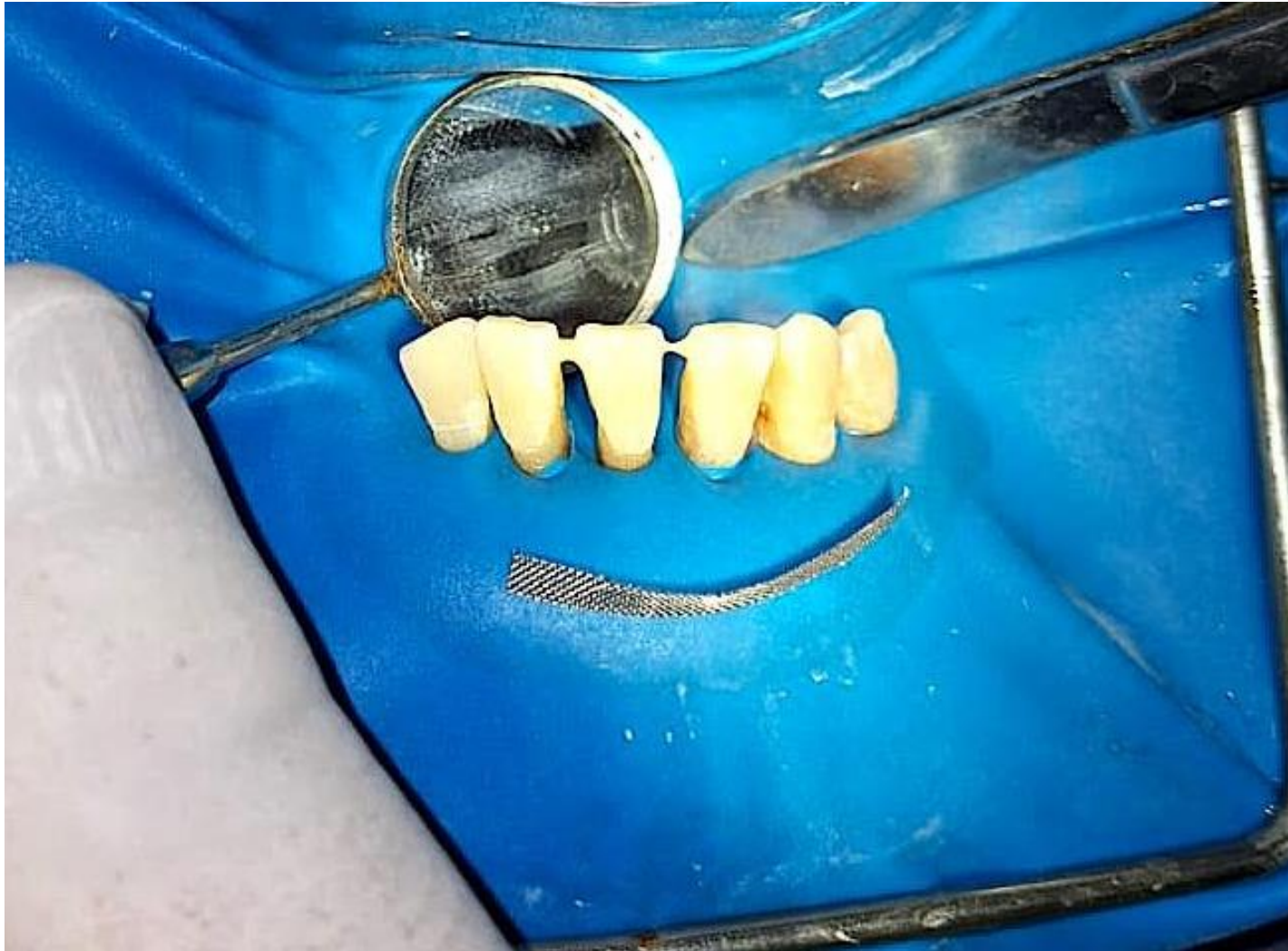

BANDA METÁLICA DE ACERO QUIRÚRGICO SIN RECUPERACIÓN ELÁSTICA





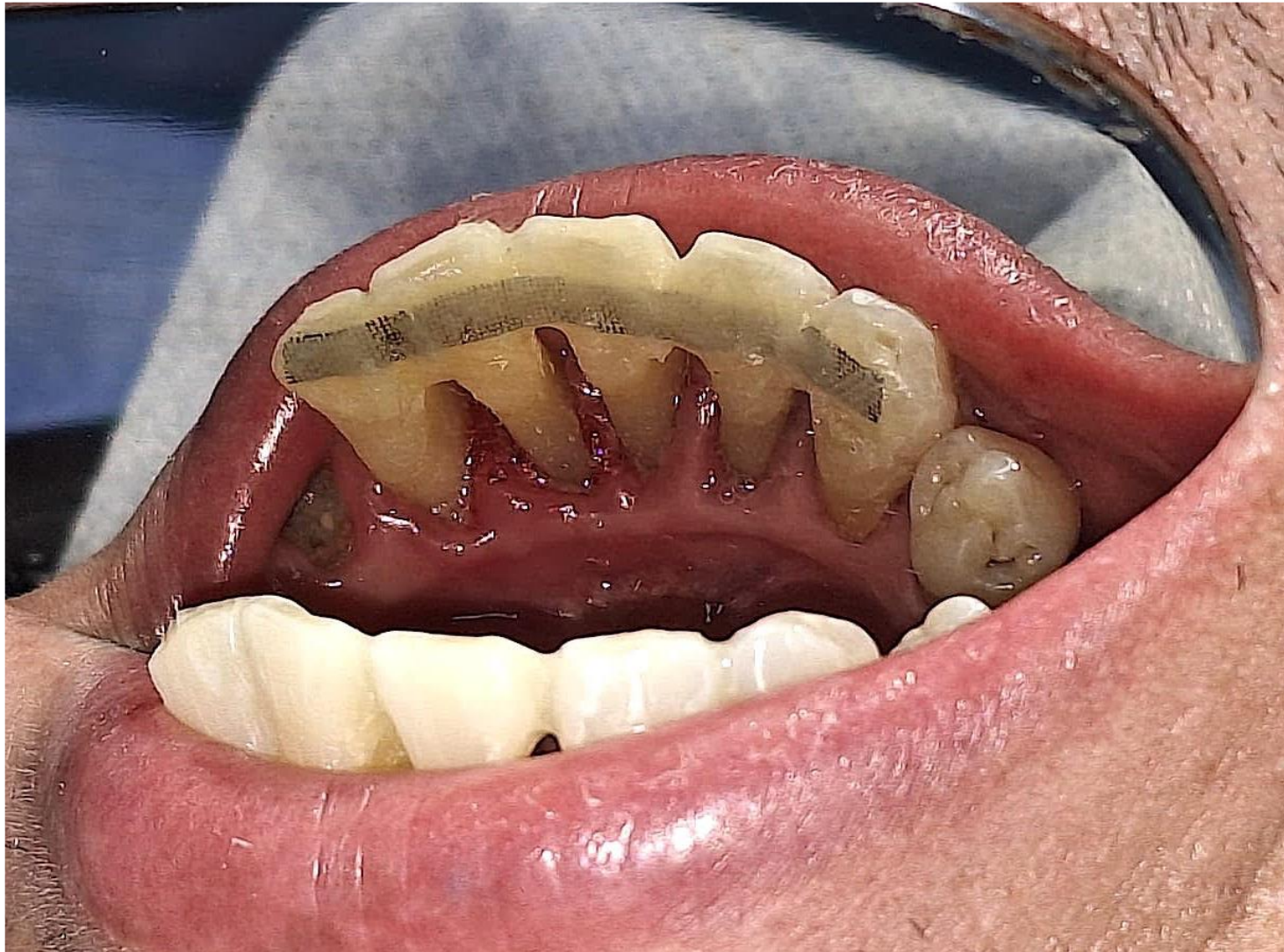

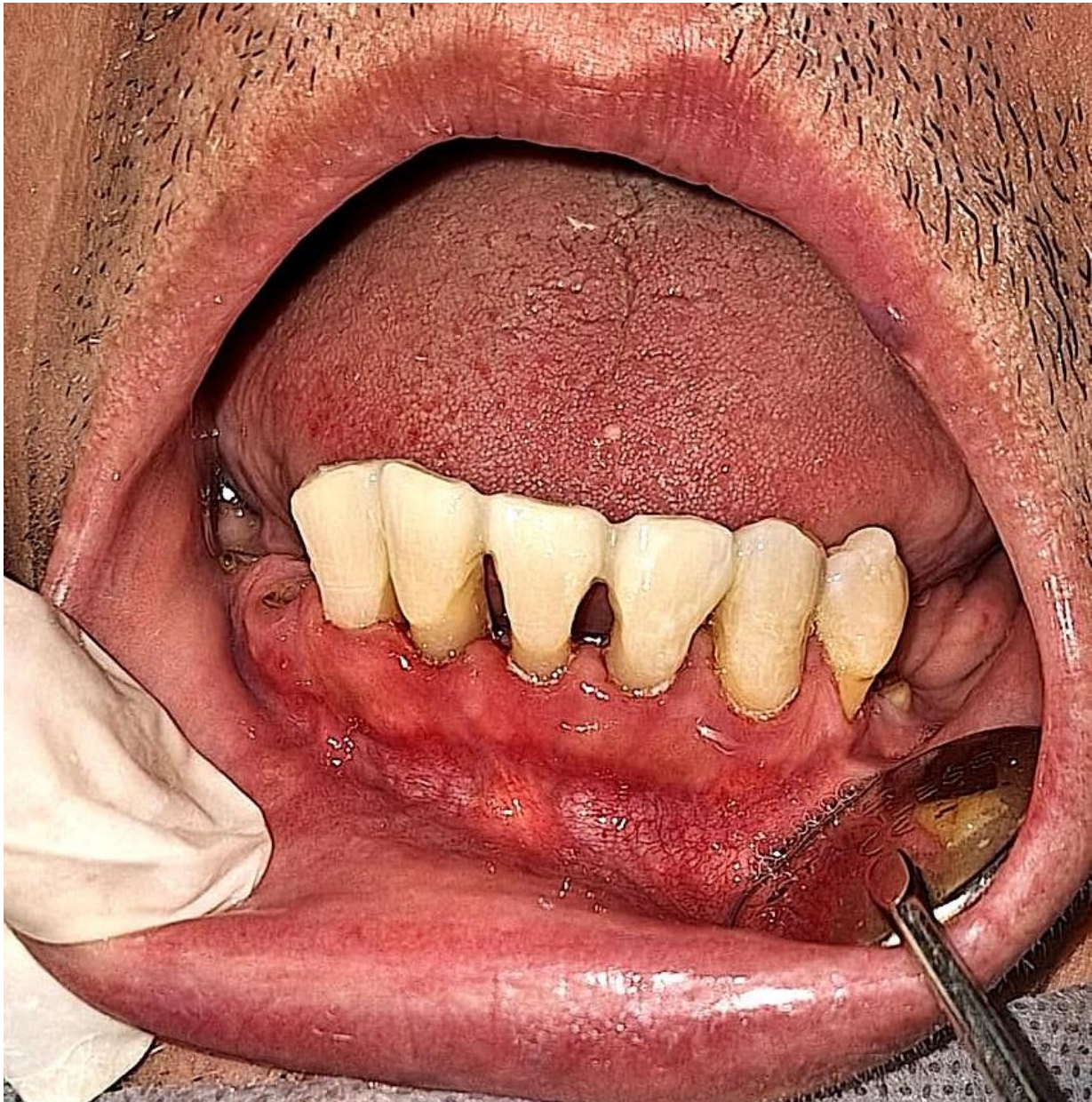

MUCHAS GRACIAS